

# The role of echocardiography in the diagnosis of atrial fibrillation



Kramer, S., Booker, M.  
Medical School of Surrey



## Introduction

Lorem ipsum dolor sit amet, consectetur adipiscing elit. Mauris in nisi eget purus dignissim euismod in eu libero. Cras posuere tellus ac ipsum hendrerit ut eleifend neque consectetur. Curabitur sed eros ligula. Etiam facilisis urna vel ipsum convallis eget mollis ipsum feugiat. Phasellus mi nunc, mollis a mollis vel, cursus et massa. Etiam ullamcorper mattis lectus at molestie.

## Objectives

Nunc ornare venenatis velit, et condimentum nisl bibendum in. Donec congue ante at sapien convallis id suscipit lectus gravida. Ut molestie interdum felis, sit amet egestas metus tristique ac. Nunc non eleifend nunc. Phasellus blandit congue justo vitae fermentum. Fusce tincidunt accumsan scelerisque. Fusce mollis, nibh at rutrum tincidunt, nisi elit vehicula augue, quis mattis massa ipsum non mauris.

Proin vitae cursus nisl. Maecenas augue ligula, placerat ac pharetra eu, blandit ut orci. Ut in rutrum nisi. Suspendisse potenti. Mauris in risus nulla, sit amet bibendum sapien. Aenean nunc nisl, ultrices eget fermentum nec, molestie ac libero. Nulla magna purus, pharetra eget volutpat vel, fringilla sed sem. Pellentesque quis eleifend est. Aliquam vel quam sit amet sapien suscipit hendrerit a congue purus. Phasellus vel risus dolor. Nam vel augue felis, vel condimentum tortor. Vivamus lacinia urna a metus placerat accumsan laoreet diam fringilla. Pellentesque ut ligula lorem.

## Materials & Methods

Nunc ornare venenatis velit, et condimentum nisl bibendum in. Donec congue ante at sapien convallis id suscipit lectus gravida. Ut molestie interdum felis, sit amet egestas metus tristique ac. Nunc non eleifend nunc. Phasellus blandit congue justo vitae fermentum. Fusce tincidunt accumsan scelerisque. Fusce mollis, nibh at rutrum tincidunt, nisi elit vehicula augue, quis mattis massa ipsum non mauris.

Proin vitae cursus nisl. Maecenas augue ligula, placerat ac pharetra eu, blandit ut orci. Ut in rutrum nisi. Suspendisse potenti. Mauris in risus nulla, sit amet bibendum sapien. Aenean nunc nisl, ultrices eget fermentum nec, molestie ac libero. Nulla magna purus, pharetra eget volutpat vel, fringilla sed sem. Pellentesque quis eleifend est. Aliquam vel quam sit amet sapien suscipit hendrerit a congue purus. Phasellus vel risus dolor. Nam vel augue felis, vel condimentum tortor. Vivamus lacinia urna a metus placerat accumsan laoreet diam fringilla. Pellentesque ut ligula lorem.



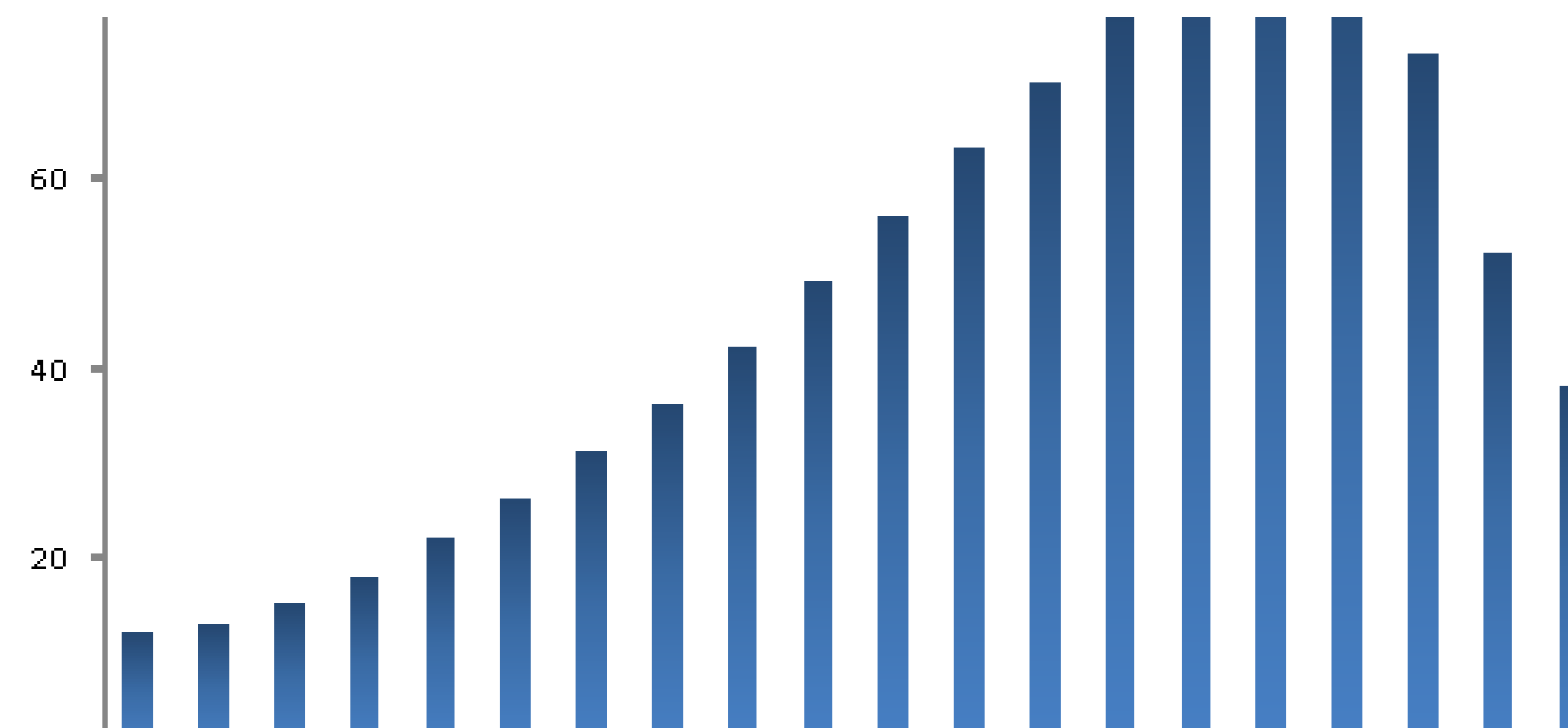

**Graph 1. Duis aliquam aliquam augue, vitae dignissim est condimentum non. Aliquam sollicitudin est ut metus dapibus rutrum. Aliquam erat volutpat.**

## Results & Discussion

Nunc ornare venenatis velit, et condimentum nisl bibendum in. Donec congue ante at sapien convallis id suscipit lectus gravida. Ut molestie interdum felis, sit amet egestas metus tristique ac.



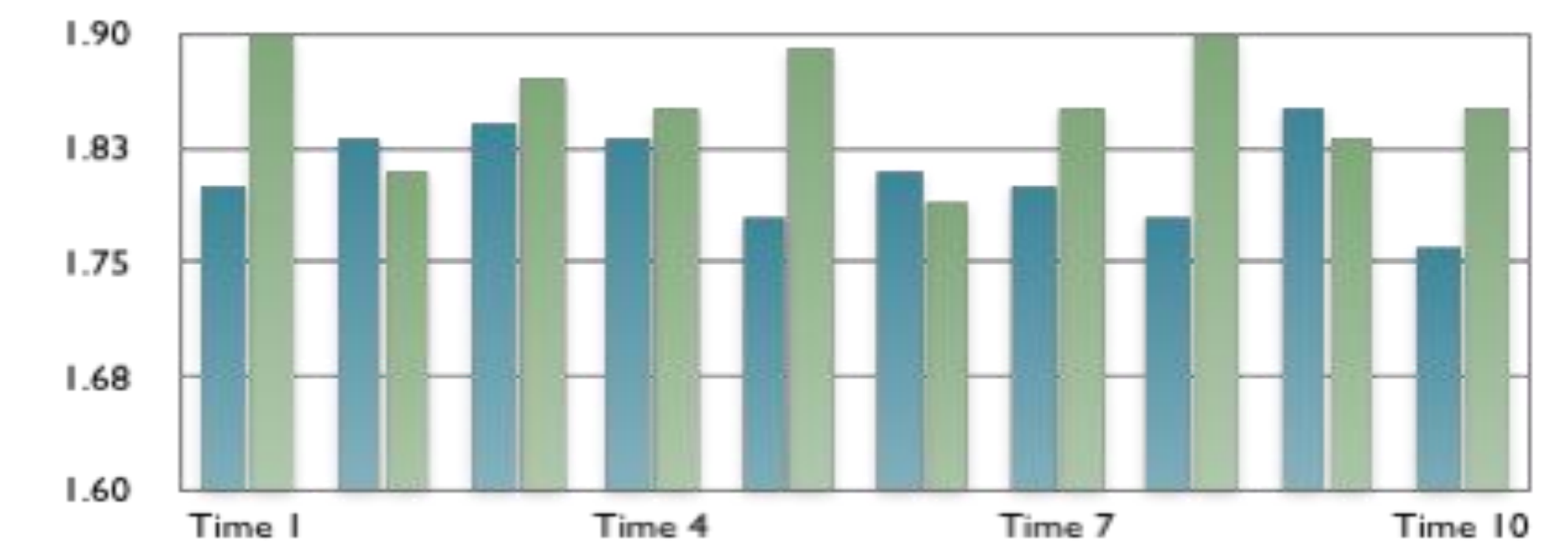

**Graph 2. Duis aliquam aliquam augue, vitae dignissim est condimentum non.**



**Graph 3. Duis aliquam aliquam augue, vitae dignissim est condimentum non.**

## Conclusions

1. Nunc ornare venenatis velit, et condimentum nisl bibendum in.
2. Donec congue ante at sapien convallis id suscipit lectus gravida.
3. Ut molestie interdum felis, sit amet egestas metus tristique ac.